

Recommandations CNEOF (2023) 3^E TRIMESTRE

Dr. Jean-Philippe Bault
Plateforme Lumière Necker,
CPDP CHI Poissy St-Germain

Dr. Amaury Boleis
Centre d'échographie gynécologique et
obstétricale Mosaique Santé à Blois
Diagnostic Anténatal du CHRU de Tours

Grégoire Potelle
Voluson™ France



PRÉNATAL



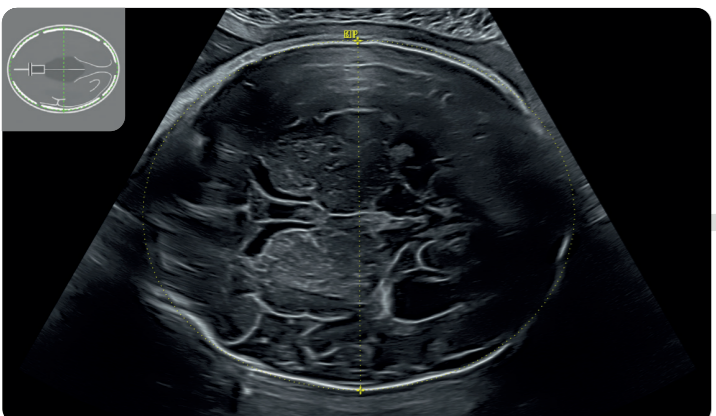

BIP et PC



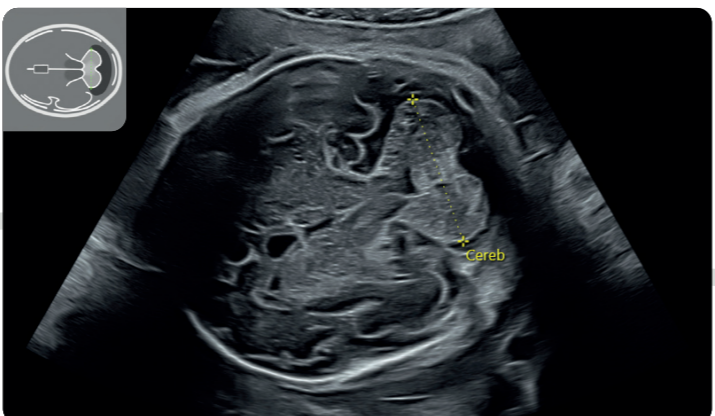

Cervelet



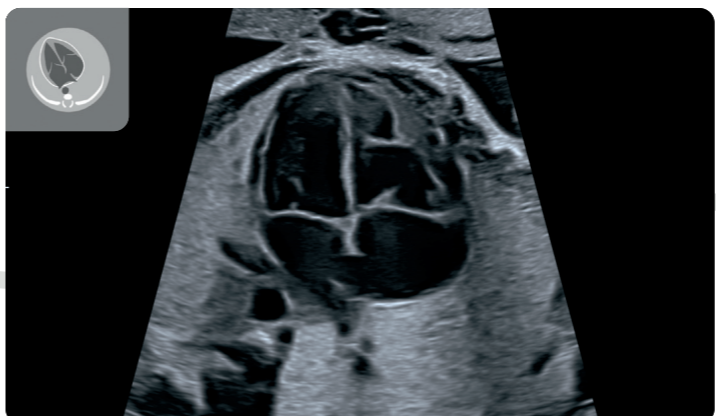

4 Cavités cardiaques



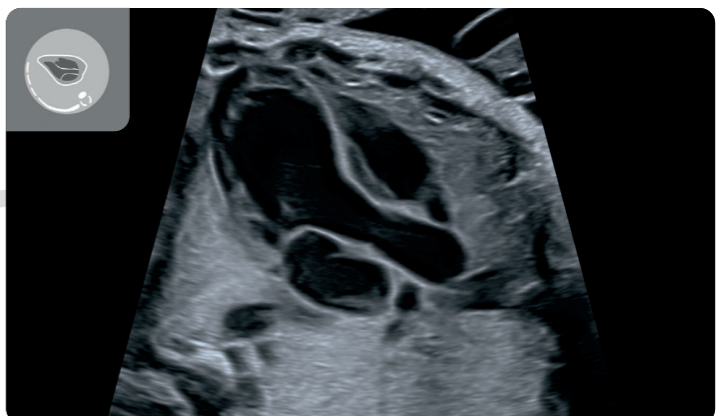

Voie d'éjection gauche avec Ao



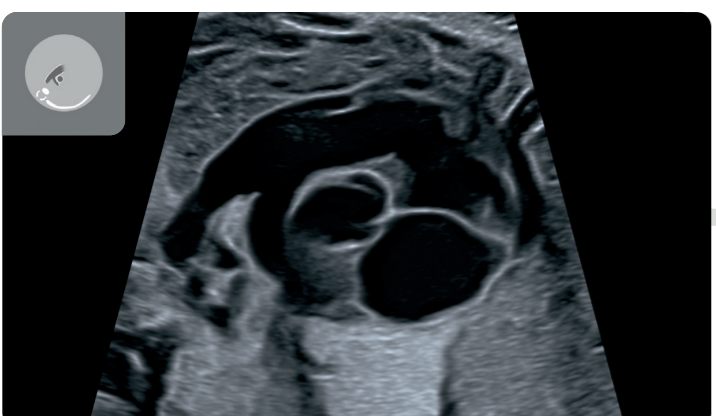

Bifurcation artère pulmonaire



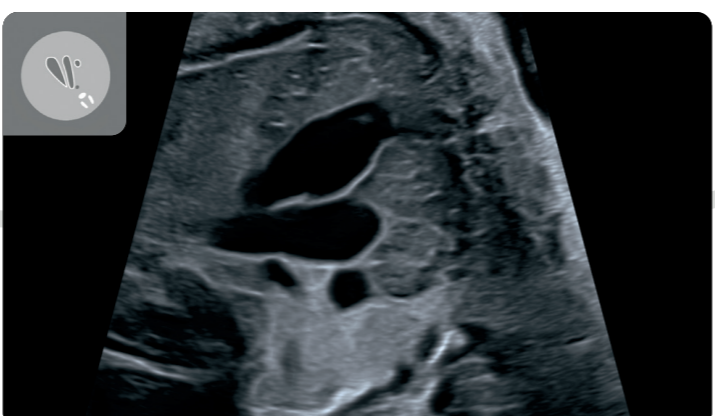

Coupe des 3 vaisseaux



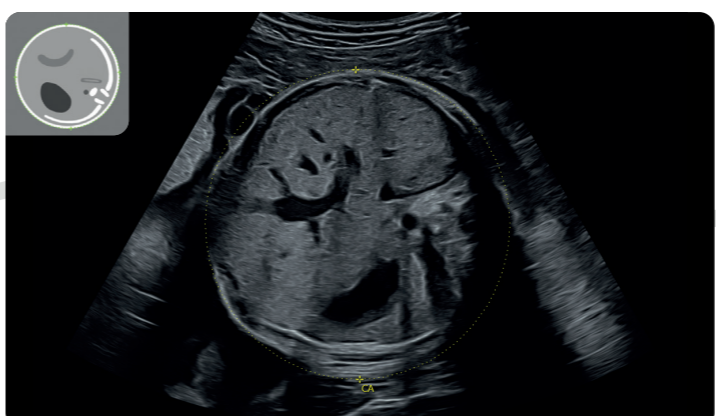

PA



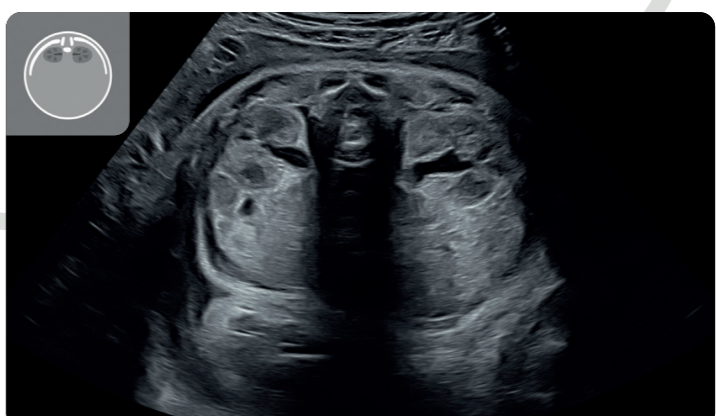

Reins et rachis en coupe axiale



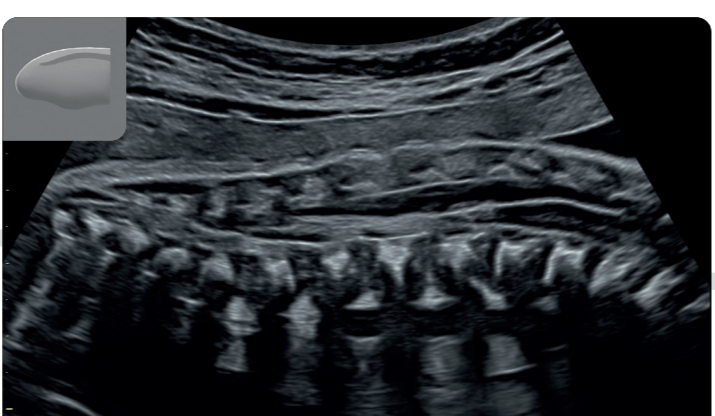

Rachis en coupe sagittale



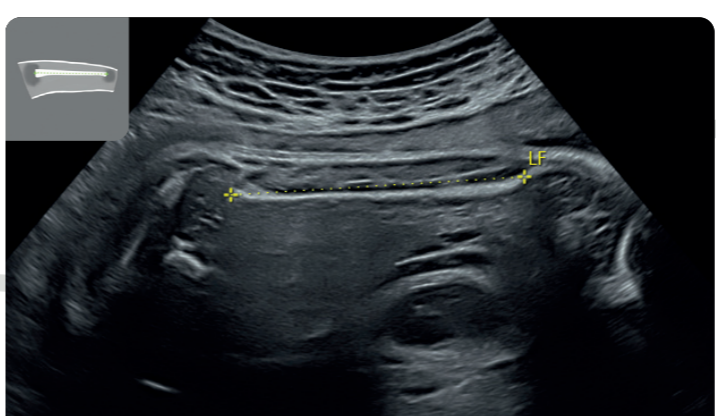

LF

